السونار والسونار الملون
بزيشكي بسبور ----- طبيب اخصائي
الدكتور سوران شيخ صديق البرزنجي
دبلوم عالي (ماجستير)في الاشعة التشخيصية والسونار
والرنين والمفراس
ماستە ر لە تیشك و سونار ورنین ومفراس
عضو جمعية اطباء لاشعة الامريكي
M.B.Ch.B. H.D. Radiology
هه ولير – سه د مه تری برامبه رامبایر بشت موبلیات سه ده ف
اربیل شارع میه مقابل امباير خلف موبليات صدف
ت / 07501326799

SCROTAL . U/S

حضرة الدكتور المعالج المحترم
محمود العائيدي

Both testes normal in size and morphology no mass are seen
Normal both epididymis no mass
RT testes measuring of 50mm length *21mm height
Lt testes measuring of 51mm length *23mm height
(Normal limit of testes by US are 35mm - 50mm length
And height of 15 - 25mm)
Normal vascular perfusion seen in color Doppler exam .
Normal testicular arteries wave form and flow by PW Doppler exam.and normal bilateral RI of about 0.55 and 0.65
No hydrocele or varicosity are seen at both sides .
Clear both ing. Regions no hernia or LNs

3/7/2025

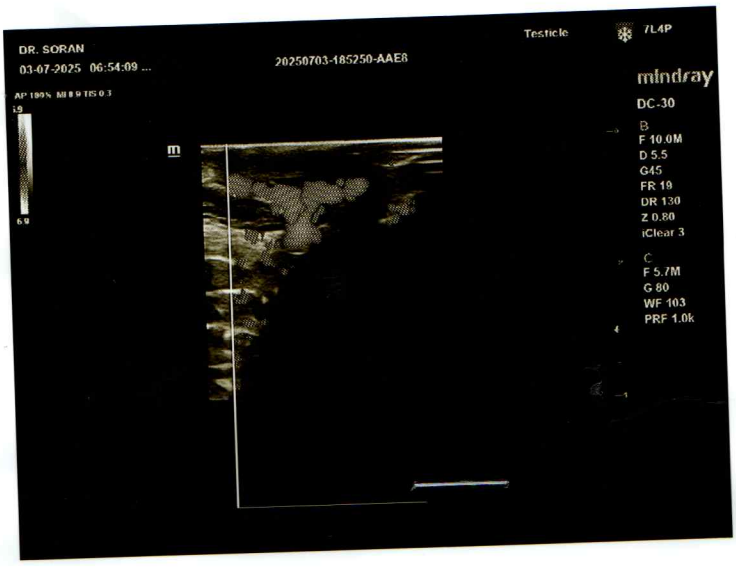

Dr. Soran S.Ahmed
Specialist Radiology